

# 60歳代 女性 血管障害症例

一過性の意識消失を契機に頭部MRIを施行。MRAにて未破裂脳動脈瘤を指摘された。

JCS0、GCSE4V5M6、明らかな神経学的異常所見なし。

画像所見を提示します。以下の項目を中心に症例提示を行ってください。

- ①診断（行うべき検査も含めて）
- ②治療戦略
- ③直達手術の場合- 手術治療の体位、開頭範囲、アプローチなど  
血管内治療の場合- ワーキングアングル、デバイスなど

\* 類似した自験例があればその症例をもとに提示可。

\*\* 追加の画像が必要であれば事務局までご連絡ください。

\*\*\* 症例提示時間は5分間、最後に総合討論となります。

# 60歳代 女性 血管障害症例

## CT angiography



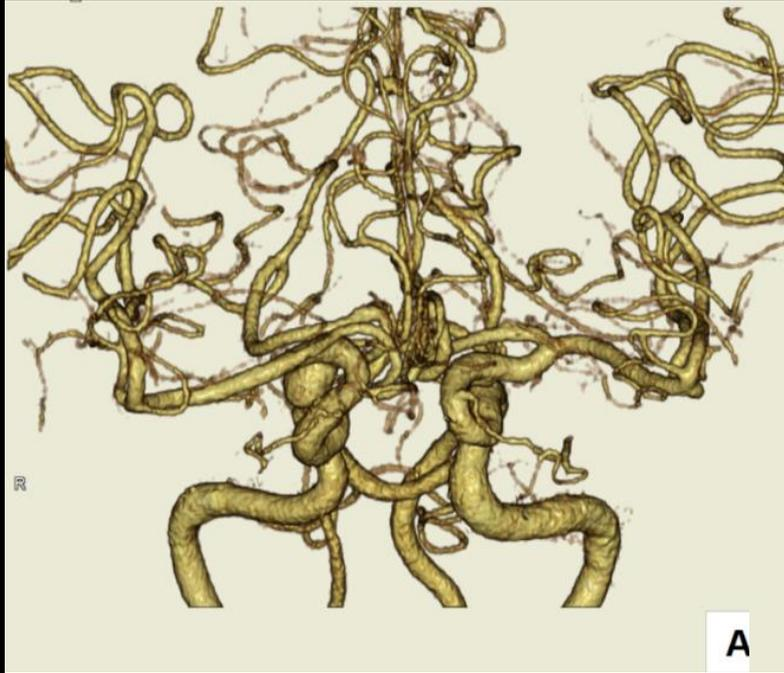

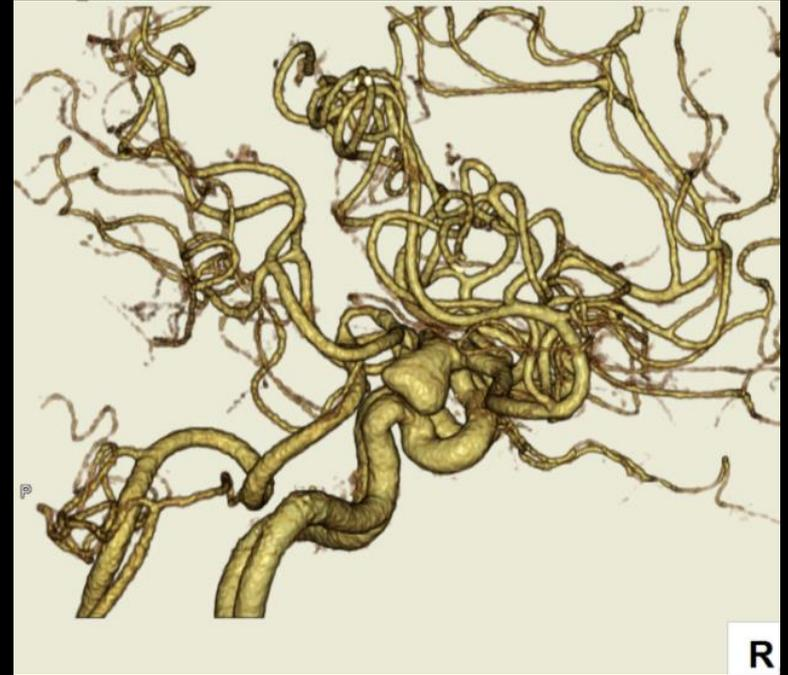

# 60歳代 女性 血管障害症例

## CT angiography



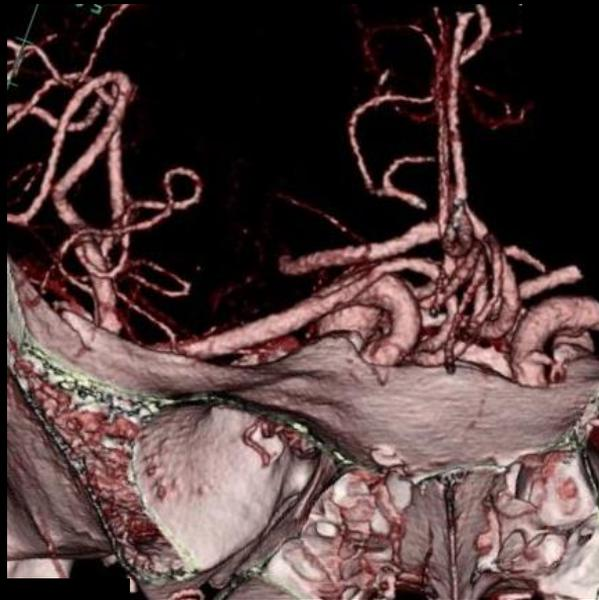

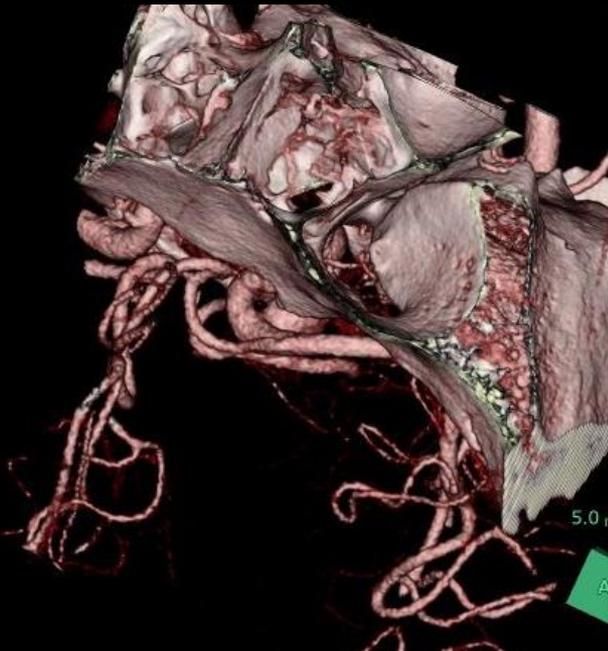

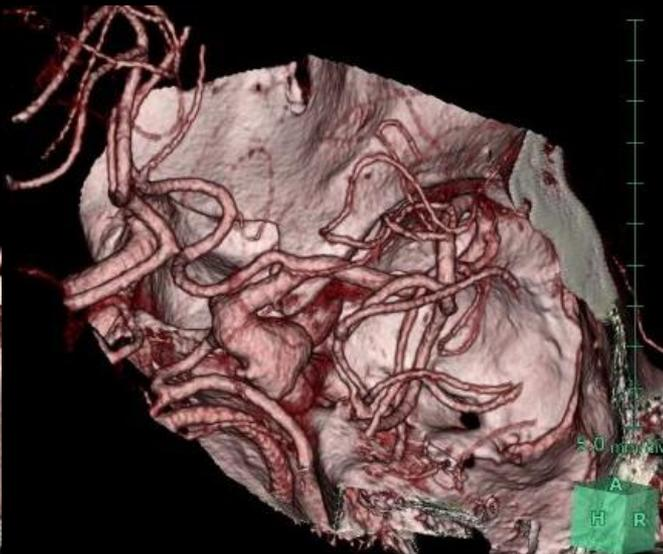

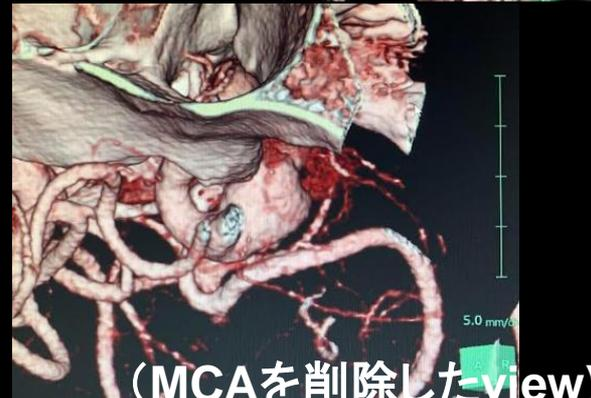

# 60歳代 女性 血管障害症例

DSA Rt ICAG



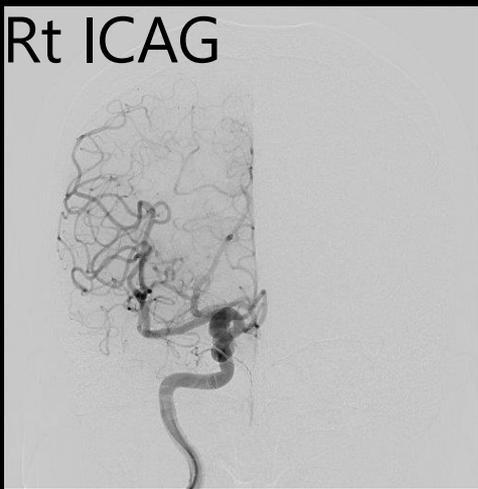

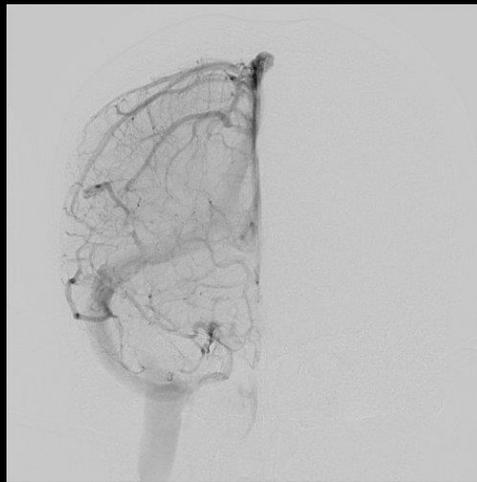

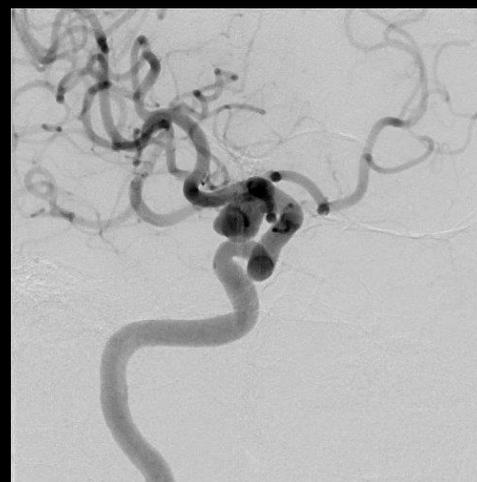

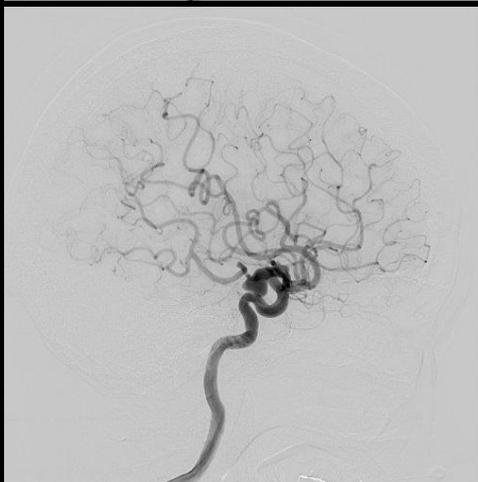

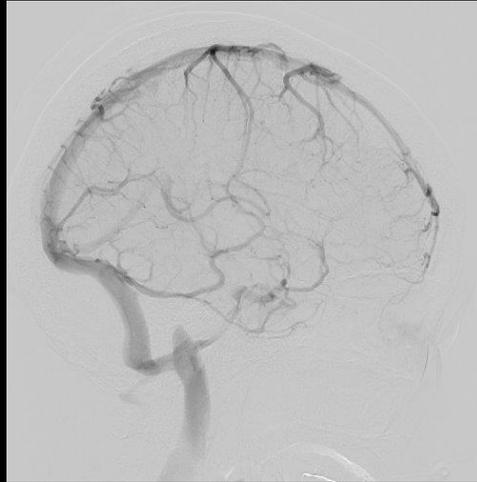

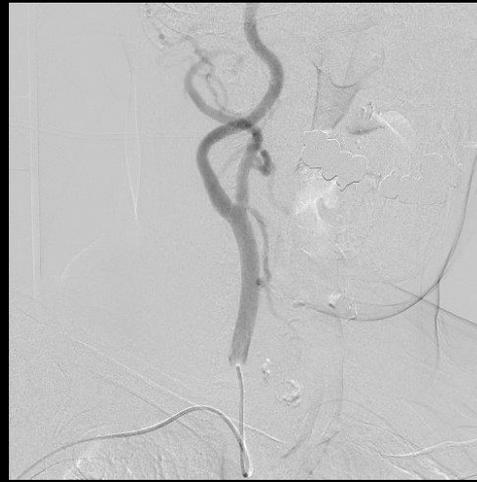

# 60歳代 女性 血管障害症例

Rt ICAG

