

60歳代 男性 脳腫瘍症例

徐々に動作が緩慢になり、右上下肢麻痺が出現。けいれん発作を認め、頭部CT、MRIで左前頭頭頂部を主座とした脳腫瘍を認めた。

JCS1、GCSE4V5M6、右片麻痺MMT4/5

画像所見を提示します。以下の項目を中心に症例提示を行ってください。

- ①診断（行うべき検査も含めて）
- ②治療戦略
- ③手術治療の体位、開頭範囲、アプローチなど

- * 類似した自験例があればその症例をもとに提示可。
- ** 追加の画像が必要であれば事務局までご連絡ください。
- *** 症例提示時間は5分間、最後に総合討論となります。

60歳代 男性 脳腫瘍症例

MRI T2WI



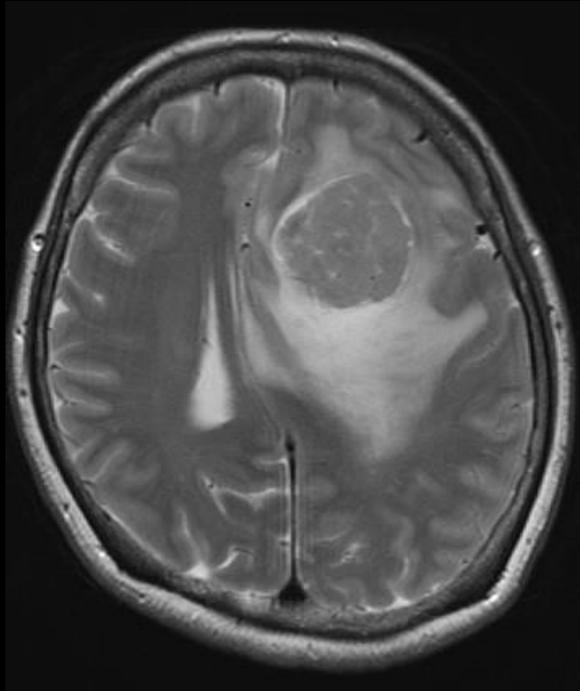

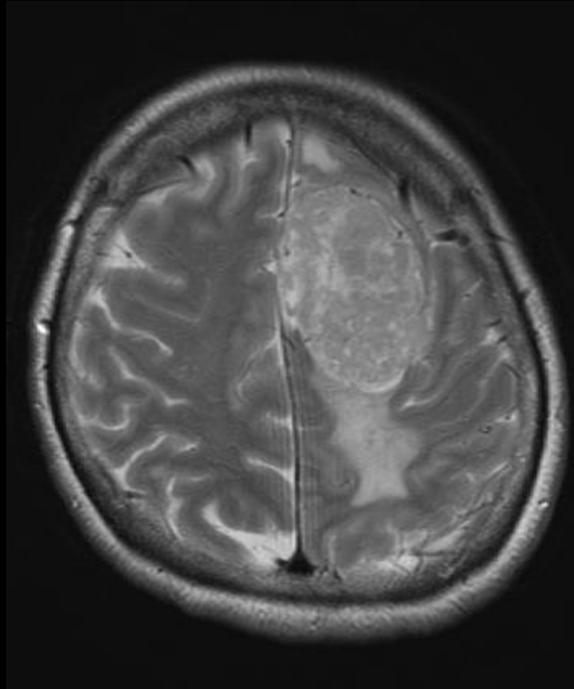

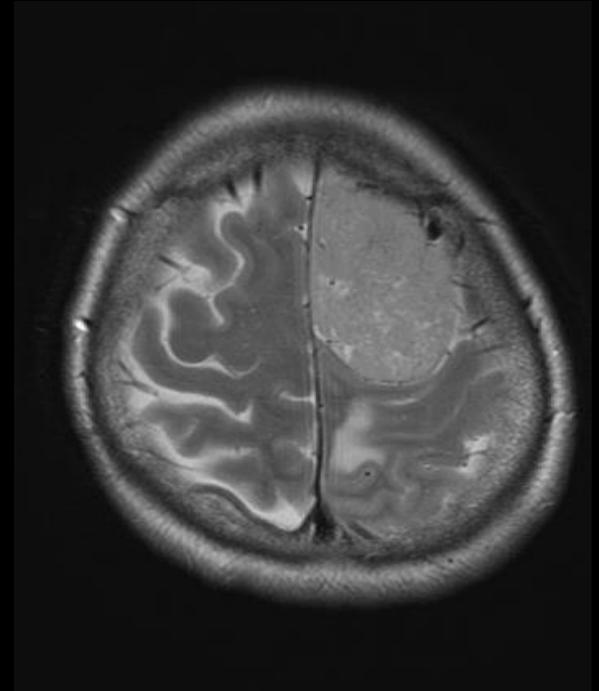

60歳代 男性 脳腫瘍症例

MRI Gd+



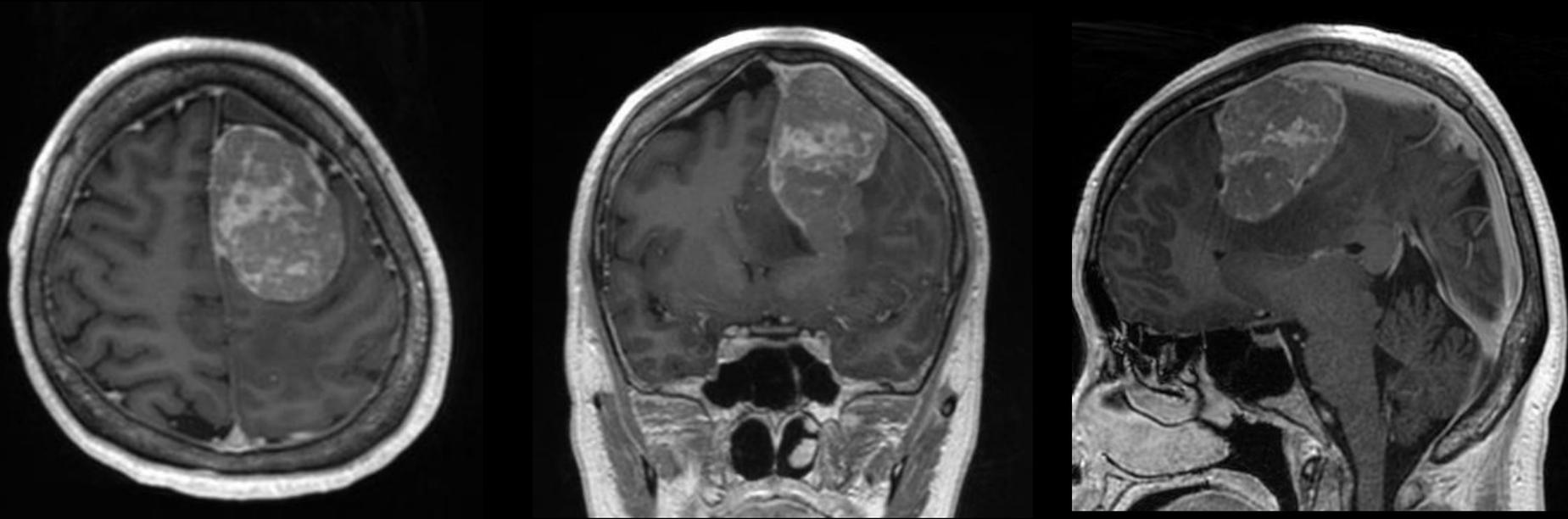

60歳代 男性 脳腫瘍症例

Rt ICAG



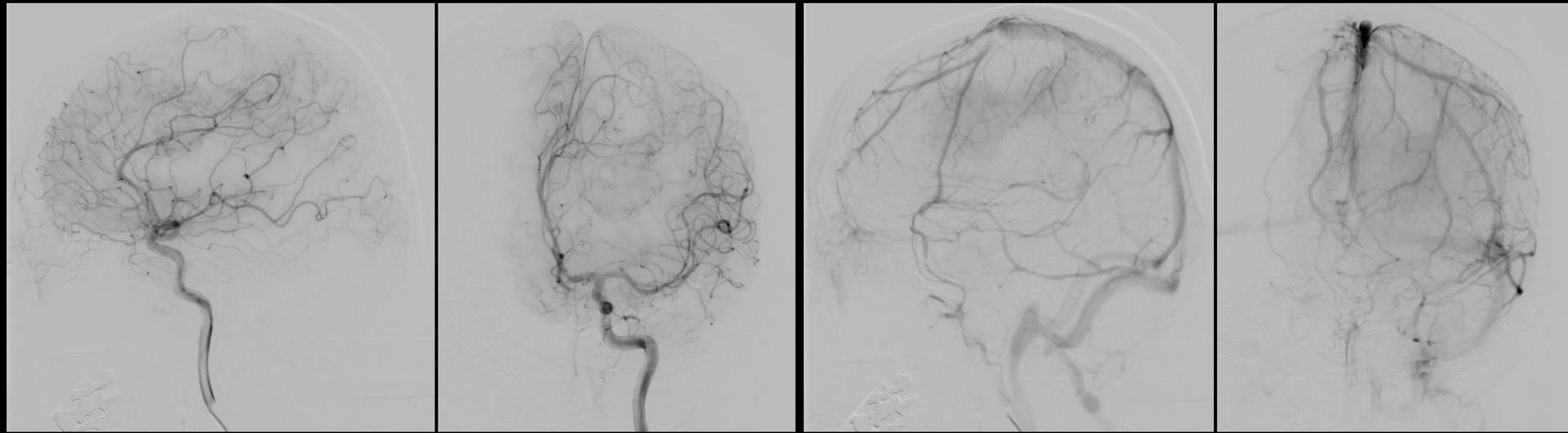

60歳代 男性 脳腫瘍症例

Rt ECAG



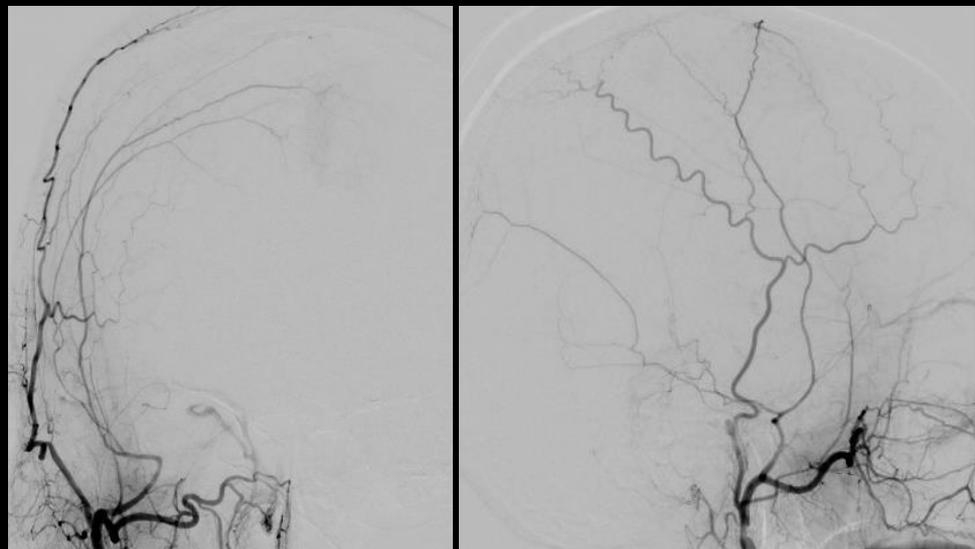

Lt ECAG

